



Donna

anni 56

Dolore addominale e nausea

Dolore più marcato in ipocondrio sinistro, irradiazione al braccio sinistro

Addome: globoso, trattabile, diffusamente dolente alla palpazione con contrattura di difesa alla palpazione profonda e segno di Blumberg positivo

Esegue ecoaddome e TAC

Lesione cistica coda del pancreas



∅ max ≈12 cm



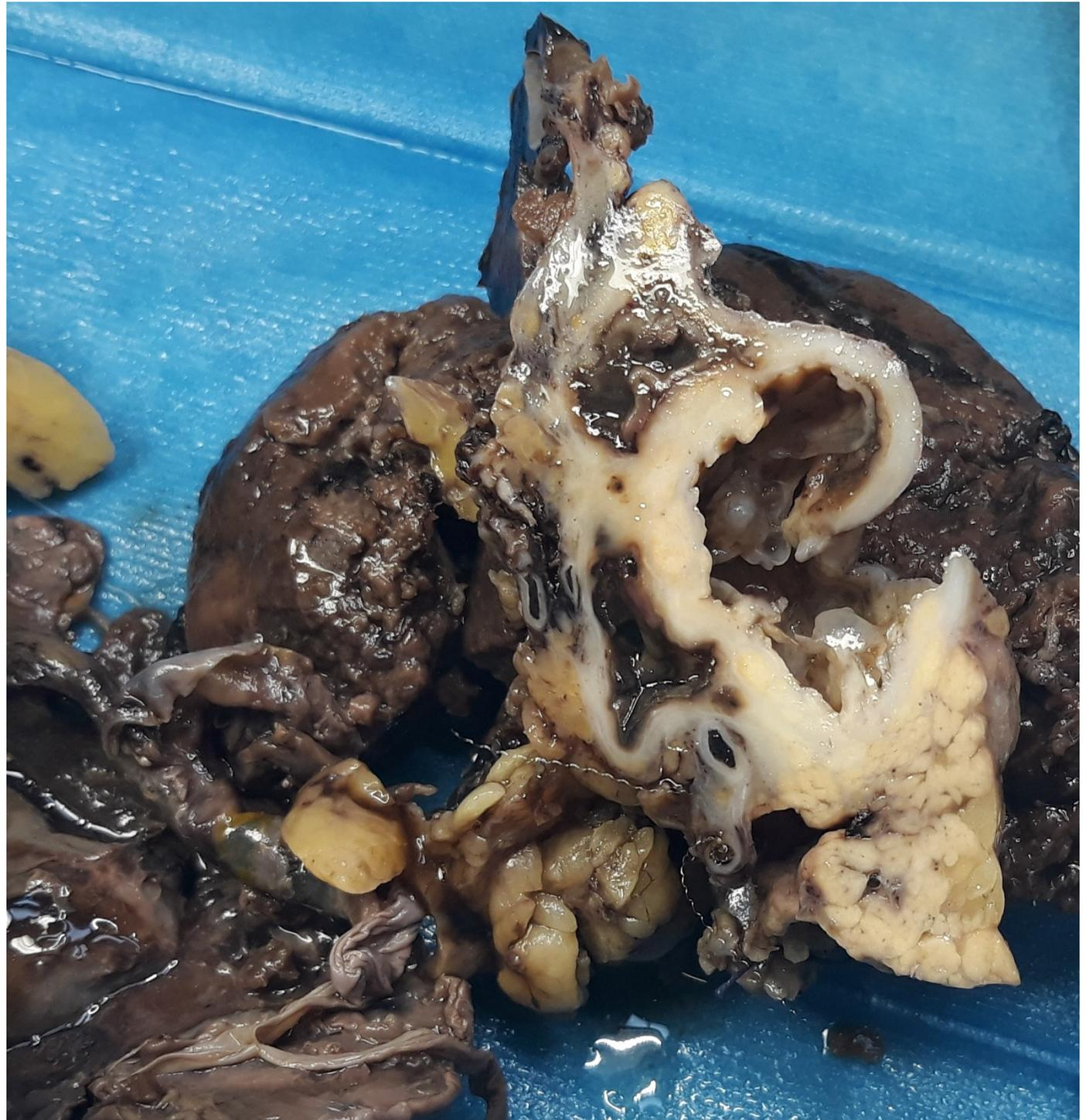

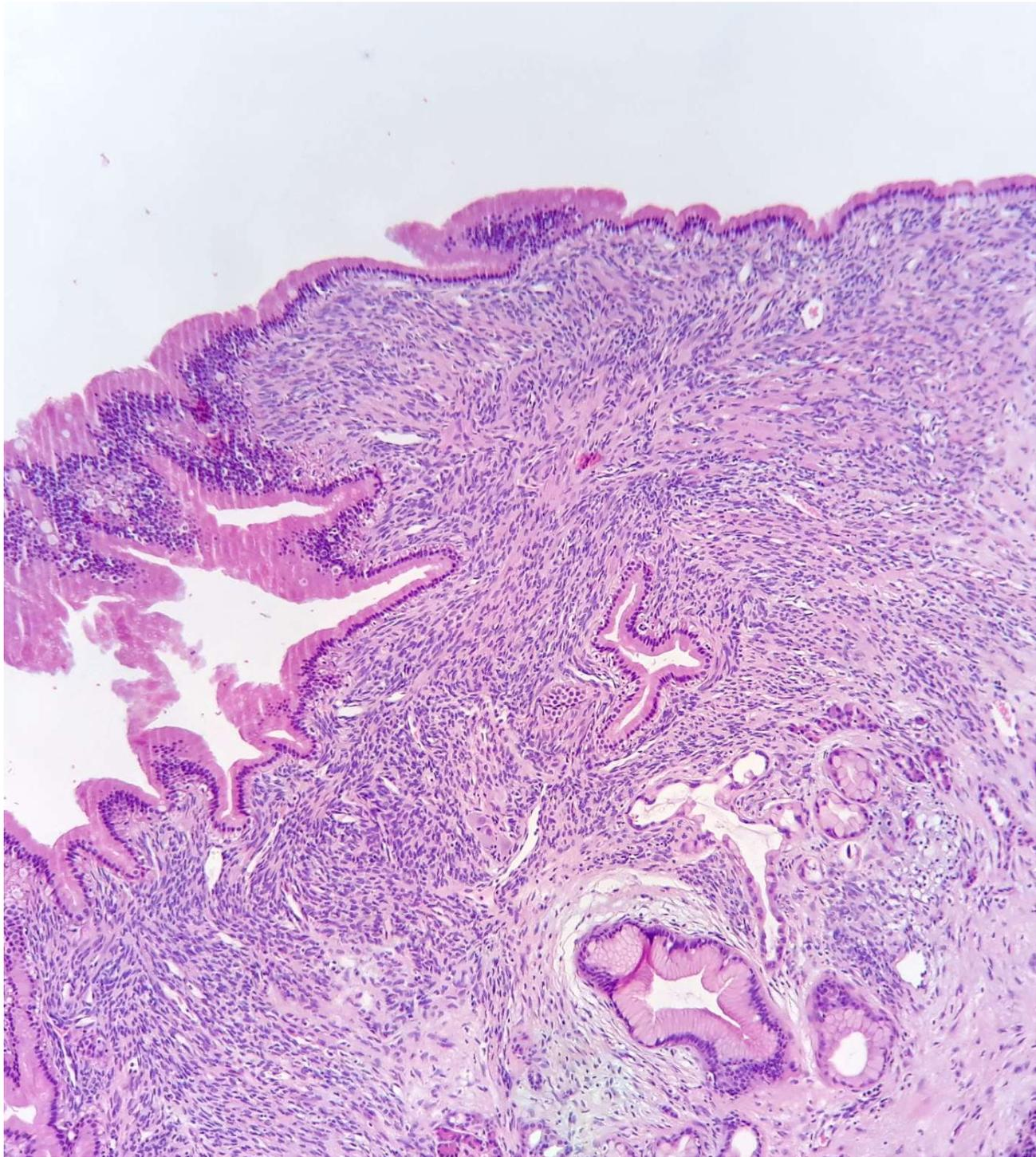

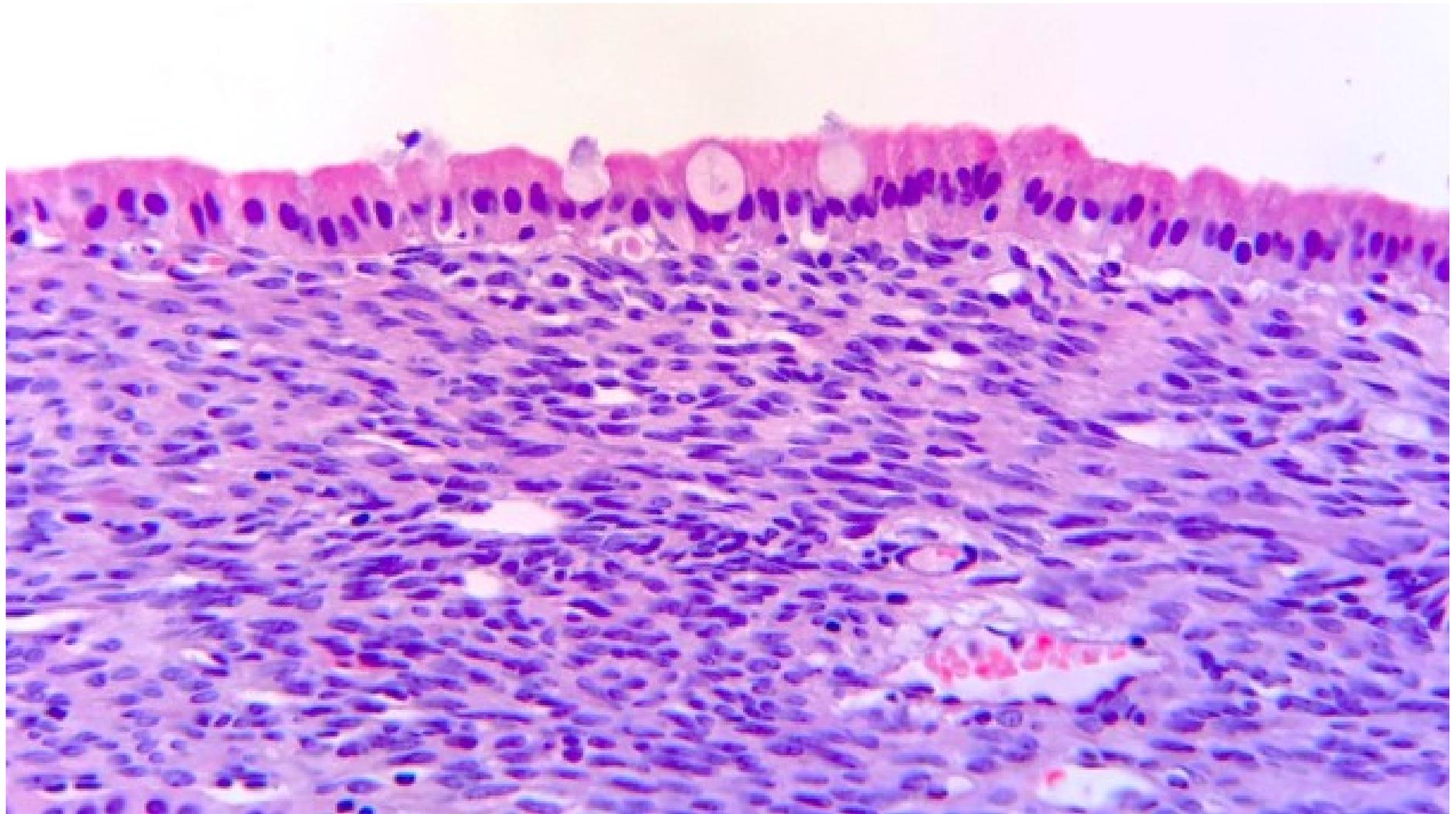

ER



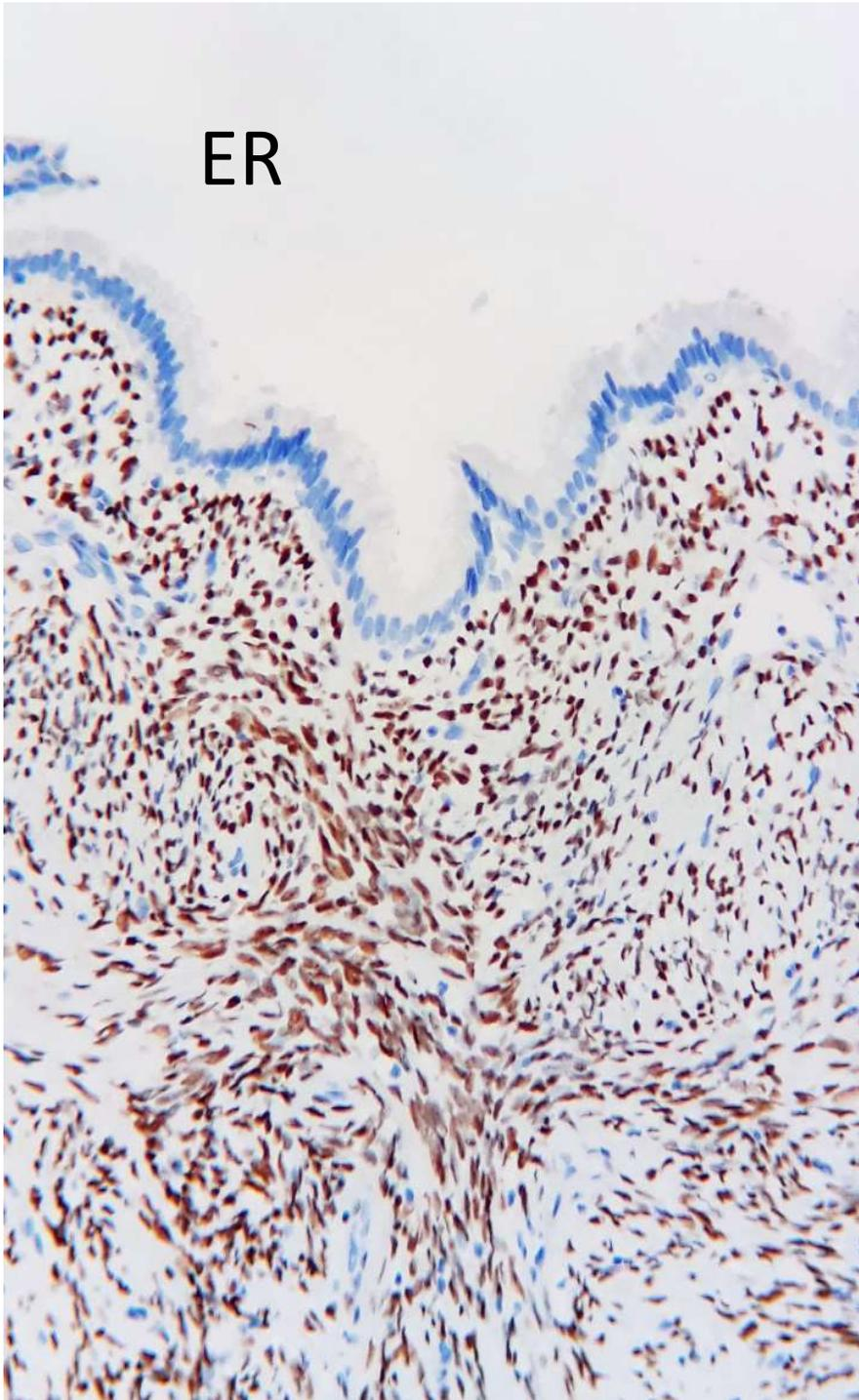

PR



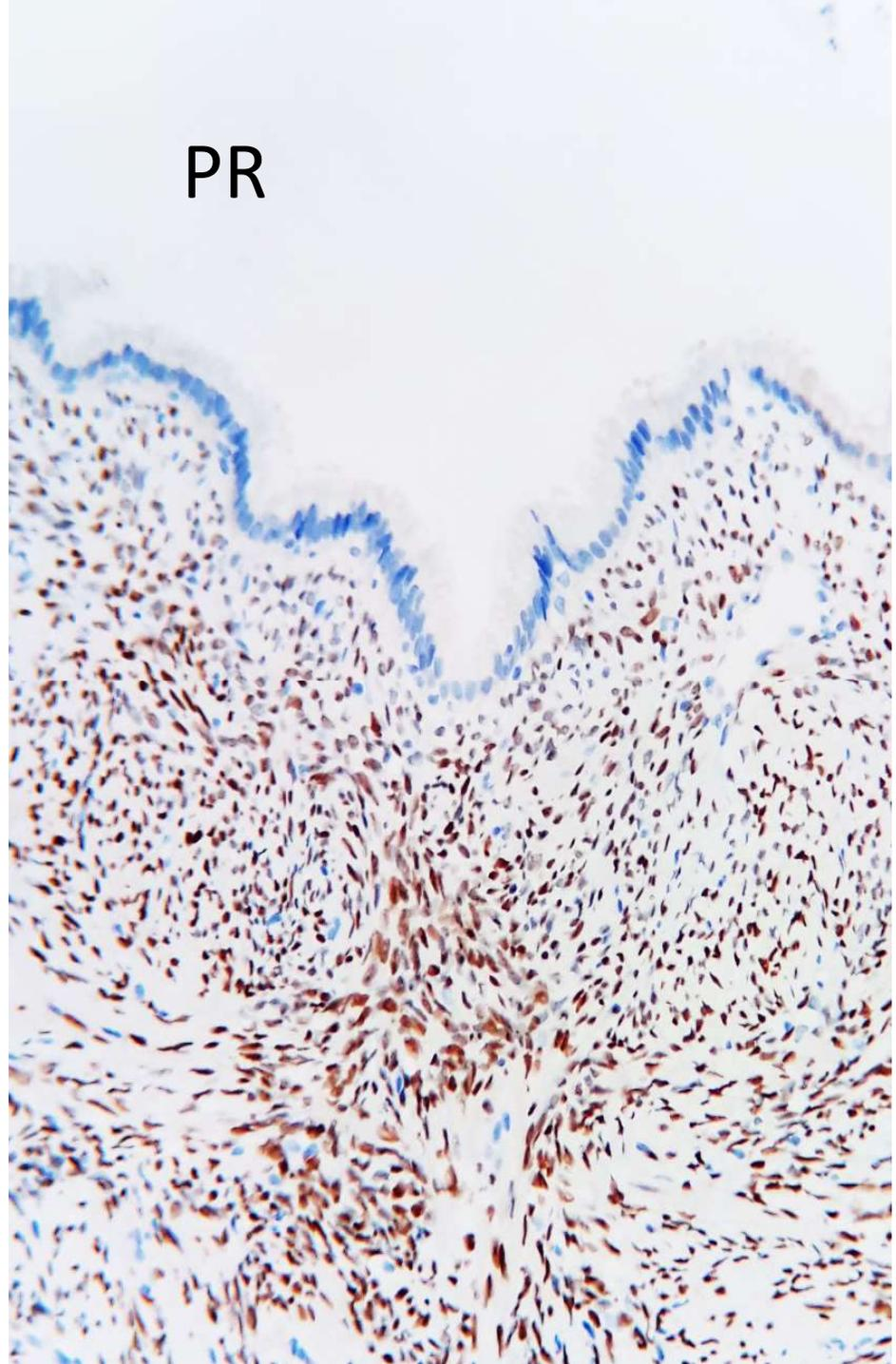

Quesiti

Qual è la diagnosi più probabile?

Quali sono le entità che entrano in diagnosi differenziale?

Potrebbero essere utili e/o necessari ulteriori approfondimenti diagnostici?