



Paziente maschio 16 anni

**Dolore toracico insorto
acutamente**

Accesso in PS

PROVA PRATICA N. 4 04/11/2022 PROVA ESTRATTA



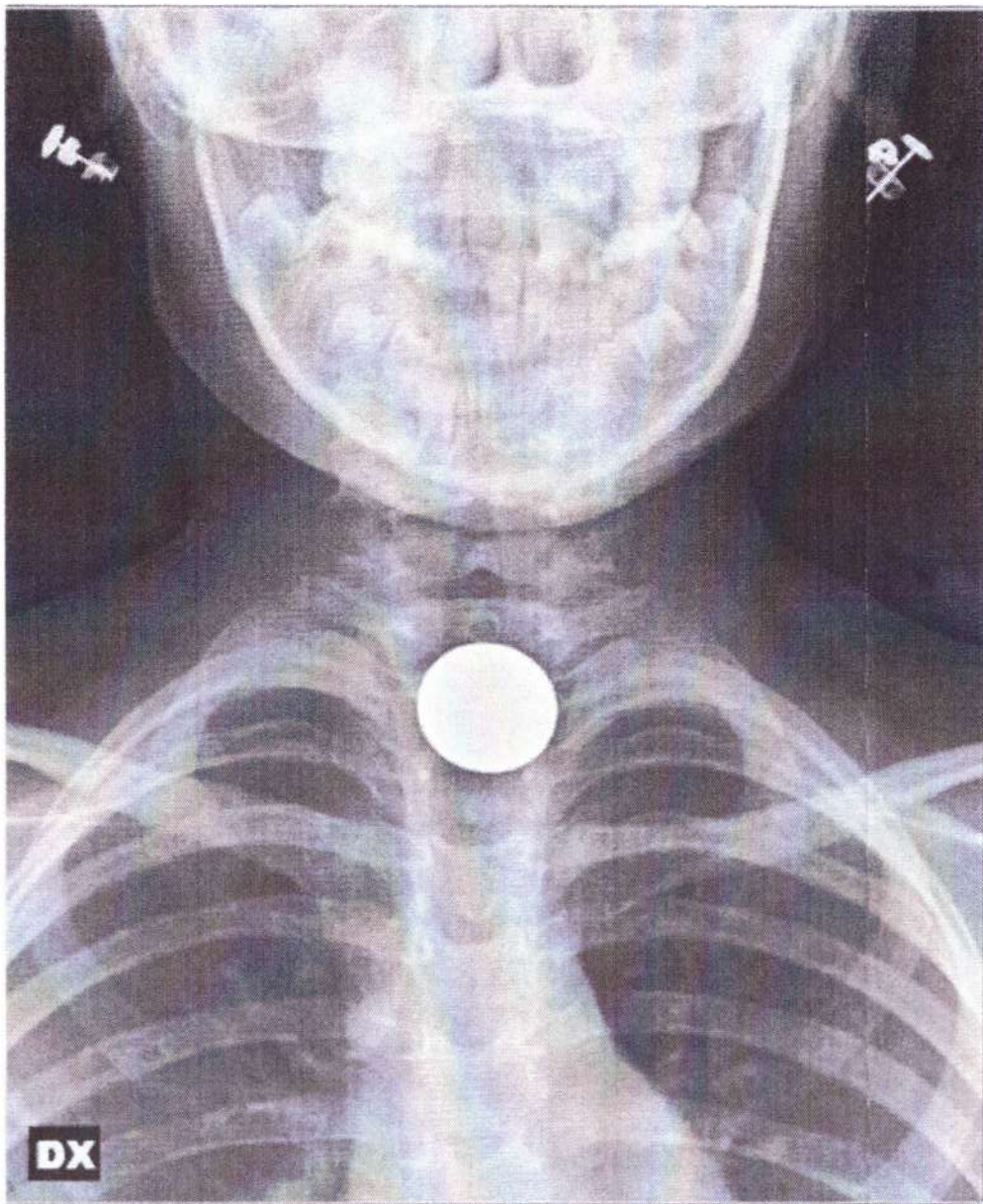

Paziente femmina 7 anni

**Ingestione accidentale di
corpo estraneo**

Accesso in PS



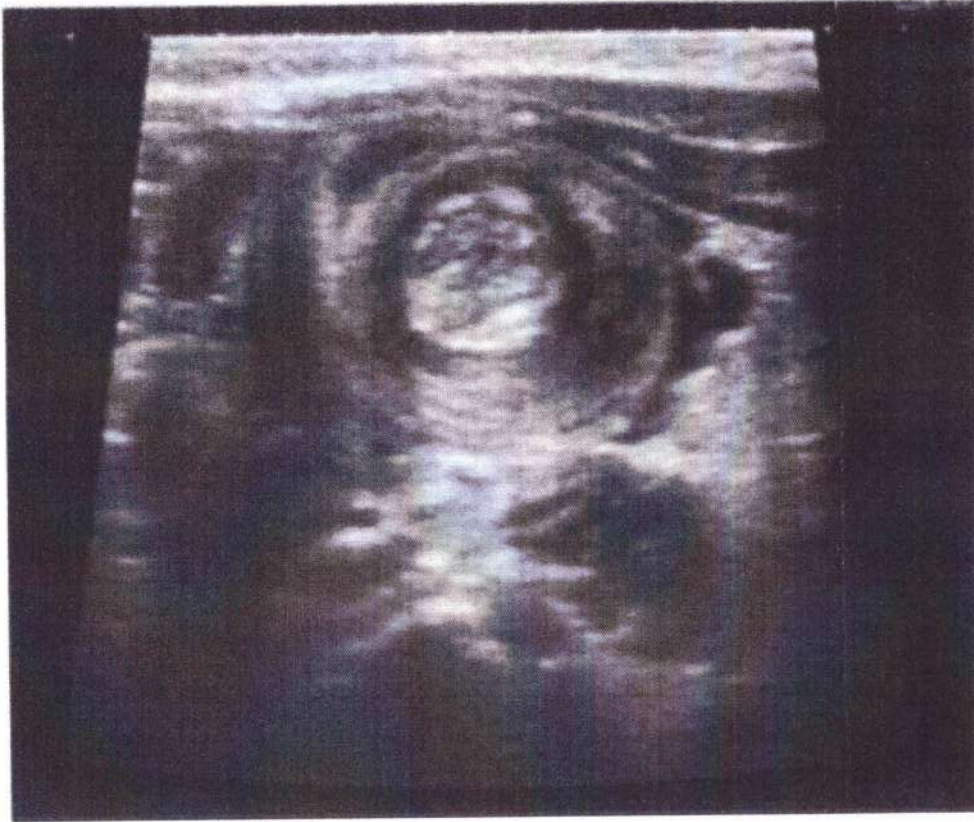

Paziente maschio 6 mesi

Pianto inconsolabile

Feci muco ematiche

Accesso in PS

PROVA

PRATICA

N.3

04/11/2022

PROVA